

COMMENT DIAGNOSTIQUER UN CANCER DES POUMONS, DEUXIÈME PARTIE

VOIR SON OSTÉOPATHE.

SOIT VOUS ARRÊTEZ IMMÉDIATEMENT DE FUMER, SOIT VOUS AVEZ UNE VÉRITABLE ATTAQUE ET VOUS PASSEZ LES 20 PROCHAINES ANNÉES PARALYSÉE SUR UNE CHAISE ROLLANTE.



J'ARRÊTE.

LA CIGARETTE QUE VOUS AVEZ FUMÉE AVANT DE VENIR ÉTAIT LA DERNIÈRE.



OK.
BON.
GÉNIAL.

ON VA FAIRE UN SCAN DE VOTRE CERVEAU PAR SÉCURITÉ.



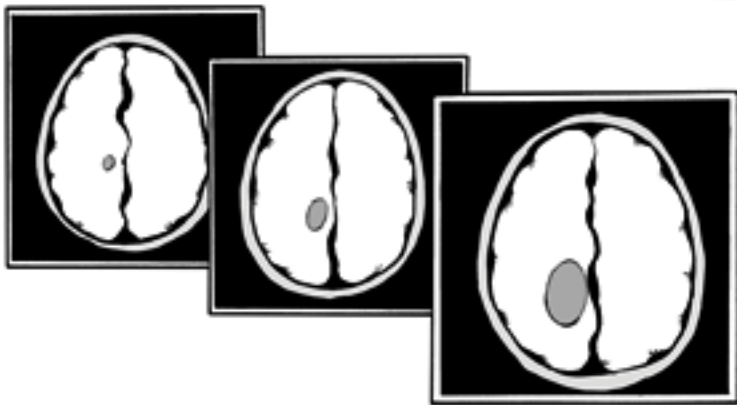

COMMENCEZ ICI

L'OSTÉOPATHE
CONSEILLE À MAMAN
DE TROUVER UN
NEUROCHIRURGIEN
DANS LES PAGES
JAUNES.



JE CHERCHE UN
MÉDECIN POUR
MA MÈRE...

SŒUR INFIRMIÈRE TÉLÉPHONE.

CHANCE

ELLE TOMBE SUR
L'ANCIENNE SECRÉTAIRE
DE PAPA QUI TRAVAILLE
MAINTENANT POUR UN
NEUROLOGUE. CELUI-CI
DEMANDE À VOIR L'IRM.



COUP DE BOL

PETITE SŒUR
SE PLAINT
AUPRÈS D'UNE
AMIE DONT
LA MÈRE A UN
CANCER DU
CERVEAU...



PENDANT CE TEMPS



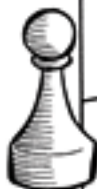

DES INCONNUS
PRÉVENANTS



ON NE PEUT
PAS S'EN
OCCUPER ICI...



JE VAIS ENVOYER UN
EMAIL AU DOCTEUR
DE MAMAN.

JE PEUX
VOIR LA MÈRE
DE VOTRE AMIE
CE JEUDI.



ET C'EST COMME ÇA
QUE MAMAN A EU UN
RENDEZ-VOUS AVEC
LE CHEF DU SERVICE
DE NEUROCHIRURGIE À
L'IMPRESSONNANT HÔ-
PITAL UNIVERSITAIRE.

FÉLICITATIONS !

UNE RÉUNION DE FAMILLE

AU MILIEU DU FLOT DE COUPS DE TÉLÉPHONE ET DE RENDEZ-VOUS, MAMAN ORGANISE UNE RÉUNION DE FAMILLE.

LE MOMENT ÉTAIT VENU DE DISCUTER DE CERTAINES CHOSSES.



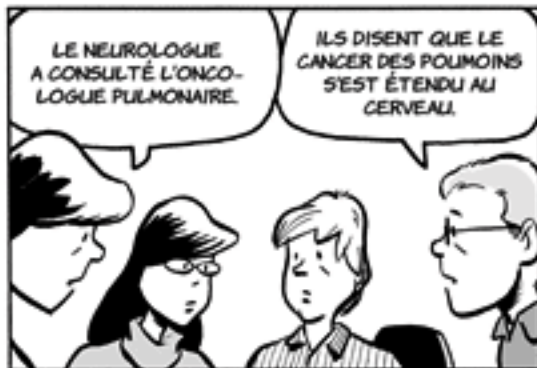

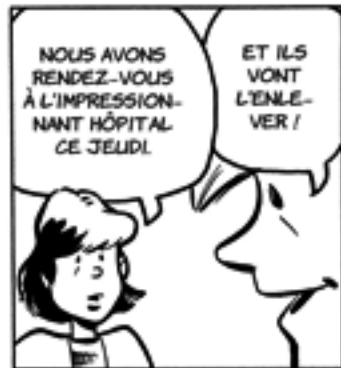

ELLE EST AFFAIBLIE,
DÉSORIENTÉE.

JE PENSAIS
QU'IL Y AVAIT
10 NIVEAUX.

NON, IL Y
EN A 4.

ELLE A PRIS 10 ANS
EN UNE SEMAINE.

ALORS = NIVEAU
4+, C'EST QU'ILS
ONT TROUVÉ
DU CANCER EN 4
ENDROITS...?

NON,
MAMAN.

ÉVASIVE,
APATHIQUE,
HÉBÉTÉE.

ON A DÉJÀ EXPLIQUÉ
TOUT ÇA POURQUOI
EST-ELLE SI
STUPIDE ?

C'EST LA TUMEUR ? LE
CHOC ? JOUE-T-ELLE
LA COMÉDIE ?



SQUAMES
CINOME G
BRONCHITE
SIE CARBOPLA
EXPIRATOIRE
L'ÉVASIVE

INOME ADÉNO
EUR ATTAQUE
ONCOLOGUE
NOYERABLE CERV
IONS RÉACTION
L'ÉVASIVE

PARCE QUE SI ELLE
JOUÉ LA COMÉDIE,
SI C'EST UN PIÈGE
POUR NOUS
ÉMOUVOIR POUR
NOUS CULPABILISER
ET NOUS APITOYER,
ALORS CE N'EST PAS
TRÈS DRÔLE.

LOGIE ONCOLOGUE BIOPSIE CARBOPLATINE INOPÉRABLE CERVEAU EXPIRATOIRE ALLERGIQUES OXYGÈNE LYMPHE RAYONS X POST-OPÉRATOIRE VOLUME GANGLIONS SQUAMES CELLULE CARCINOME ADÉNO
ESSAIS CLINIQUES CHIMIOTHÉRAPIE MÉDIASTINOSCOPIE CYTOLOGIE CISPLATINE PROPHYLACTIQUE DIAGNOSTIQUE MÉTASTASE IRRADIATIONS IPSILATÉRAL P
SAMINE LÉSIONS CLINIQUE GAMMA SERINGUE CACHÉCIXIE TUMEUR AT
NOCARCINOME CHIRURGIE TUMEUR AT BOPLATINE INOPÉRABLE CERVEAU EXPIRATOIRE VOLUME GANGLIONS SQUAMES CELLULE CARCINOME ADÉNO
PLATINE INOPÉRABLE CERVEAU EXPIRATOIRE VOLUME GANGLIONS SQUAMES CELLULE CARCINOME ADÉNO
LYMPHE RAYONS X POST-OPÉRATOIRE VOLUME GANGLIONS SQUAMES CELLULE CARCINOME ADÉNO
RAPIDE MÉDIASTINOSCOPIE CYTOLOGIE CISPLATINE BRONCHITE HELM PROPHY
QUE MÉTASTASE IRRADIATIONS IPSILATÉRAL PNEUMONECTOMIE NITROSOAMIN
GAMMA SERINGUE CACHÉCIXIE TUMEUR AT BOPLATINE INOPÉRABLE CERVEAU EXPIRATOIRE VOLUME GANGLIONS SQUAMES CELLULE CARCINOME ADÉNO
TUMEUR ATTAQUE BRONCHITE INOME ADÉNOEUR ATTAQUE BRONCHITE ONCOLOGUE BIOPSIE CARBOPLA
VEAU EXPIRATOIRE SÉCRÉTIONS RE OXYGÈNE LYMPHE RAYONS X POST-OPÉRATOIRE VOLUME GANGLIONS SQUA
RATOIRE VOLUME GANGLIONS SQUAMES CELLULE CARCINOME ADÉNOEUR ATTAQUE BRONCHITE RAS
TOLOGIE CISPLATINE BRONCHITE PROPHYLACTIQUE DIAGNOSTIQUE MÉTASTASE IRRADIATIONS IPSILATÉRAL PNEUMONECTOMIE NITROSOAMIN
IPILATÉRAL PNEUMONECTOMIE NITROSOAMIN LÉSIONS CLINIQUE GAMMA SERINGUE CACHÉCIXIE TUMEUR AT BOPLATINE INOPÉRABLE CERVEAU EXPIRATOIRE VOLUME GANGLIONS SQUA
CARCINOME ADÉNOEUR ATTAQUE BRONCHITE RAS
BIOPSIE CARBOPLATINE INOPÉRABLE CERVEAU EXPIRATOIRE SÉCRÉTIONS RE
OXYGÈNE LYMPHE RAYONS X POST-OPÉRATOIRE VOLUME GANGLIONS SQUA
CHIMIOTHÉRAPIE MÉDIASTINOSCOPIE CYTOLOGIE CISPLATINE BRONCHITE HÉ
DIAGNOSTIQUE MÉTASTASE IRRADIATIONS IPSILATÉRAL PNEUMONECTOMIE NITROSOAMIN
CLINIQUE GAMMA SERINGUE CACHÉCIXIE TUMEUR AT BOPLATINE INOPÉRABLE CERVEAU EXPIRATOIRE VOLUME GANGLIONS SQUAMES CELLULE CARCINOME ADÉNO
ADÉNOEUR ATTAQUE BRONCHITE ONCOLOGUE BIOPSIE CARBOPLATINE INOPÉRABLE CERVEAU EXPIRATOIRE VOLUME GANGLIONS SQUAMES CELLULE CARCINOME ADÉNO
LYMPHE RAYONS X POST-OPÉRATOIRE VOLUME GANGLIONS SQUAMES CELLULE CARCINOME ADÉNOEUR ATTAQUE BRONCHITE RAS
RAPIDE MÉDIASTINOSCOPIE CYTOLOGIE CISPLATINE BRONCHITE HELM PROPHY
QUE MÉTASTASE IRRADIATIONS IPSILATÉRAL PNEUMONECTOMIE NITROSOAMIN

PAS DRÔLE
DU TOUT.